

# DM n°11 : 3<sup>ème</sup> mois à la délivrance

Tutorat 2020-2021 : 7 QCMS



## **QCM 1** : À propos du développement fœtal, indiquez la (les) proposition(s) exacte(s) :

- A) Elle est seulement caractérisée par la croissance et la maturation des tissus et organes du fœtus
- B) Au cours du 3<sup>ème</sup> mois, la face prend un aspect plus humain
- C) À partir de la 20<sup>ème</sup> semaine de développement, les membres acquièrent une longueur proportionnelle à la longueur du corps
- D) Durant les deux derniers mois de vie intra-utérine, la lanugo et le vernix caseosa disparaissent complètement avant la naissance
- E) Les propositions A, B, C et D sont fausses

## **QCM 2** : À propos du 3<sup>ème</sup> mois de développement, indiquez la (les) proposition(s) exacte(s) :

- A) Les sourcils, cheveux, cils et ongles sont visibles
- B) Les yeux ainsi que les oreilles se latéralisent
- C) C'est à partir du 3<sup>ème</sup> mois que l'on peut poser le diagnostic de la grossesse
- D) On observe l'apparition du lanugo sur l'ensemble du fœtus
- E) Les propositions A, B, C et D sont fausses

## **QCM 3** : À propos du 4<sup>ème</sup> et 5<sup>ème</sup> mois de développement, indiquez la (les) proposition(s) exacte(s) :

- A) La croissance en longueur du corps est particulièrement rapide
- B) C'est généralement à cette période que les mouvements du fœtus sont perçus par la mère
- C) La peau du fœtus commence à se recouvrir d'une substance blanchâtre et grasseuse portant le nom de vernix caseosa
- D) La production de vernix caseosa est permise par fonctionnalisation des glandes sébacées en fin de 5<sup>ème</sup> mois
- E) Les propositions A, B, C, et D sont fausses

## **QCM 4** : À propos du 6<sup>ème</sup> et 7<sup>ème</sup> mois de développement, indiquez la (les) proposition(s) exacte(s) :

- A) À ce stade, les yeux et les oreilles sont déjà au niveau de leur position définitive
- B) Durant cette période, les points d'ossification primaires de os apparaissent
- C) La peau a de contours bien arrondis caractéristiques grâce à la mise en place de la graisse sous-cutanée
- D) Les paupières s'ouvrent au 7<sup>ème</sup> mois de développement
- E) Les propositions A, B, C et D sont fausses

## **QCM 5** : À propos de cette image et à l'aide du tableau, indiquez la (les) proposition(s) exacte(s) :

- A) Il s'agit d'un scanner
- B) Les mesures de la longueur vertex coccyx sont corrélées avec l'âge du fœtus
- C) Avec l'aide du tableau, on peut dire que l'on est entre 9 et 12 semaines d'aménorrhée
- D) Non ! On se trouve entre 9 et 12 semaines de développement
- E) Les propositions A, B, C et D sont fausses



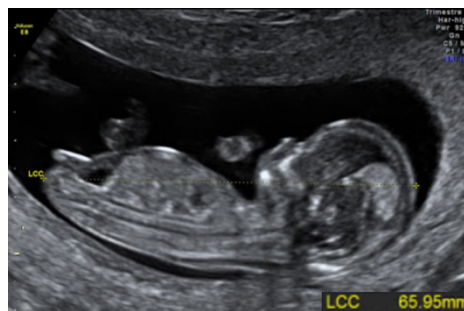

| Âge en semaines | Longueur vertex-coccyx (cm) |
|-----------------|-----------------------------|
| 9-12            | 5-8                         |
| 13-16           | 9-14                        |
| 17-20           | 15-19                       |
| 21-24           | 20-23                       |
| 25-28           | 24-27                       |
| 29-32           | 28-30                       |
| 33-36           | 31-34                       |
| 37-38           | 35-36                       |

## **QCM 6** : À propos de l'embryologie, indiquez la (les) proposition(s) exacte(s) :

- A) Par convention, on parle toujours en semaine d'aménorrhée
- B) On estime la durée de la grossesse à 40 semaines de développement, soit 38 semaines d'aménorrhée
- C) La détermination de l'âge du fœtus est primordiale pour la surveillance optimale de la grossesse
- D) L'accroissement en poids du fœtus intervient surtout au cours des 3<sup>ème</sup> 4<sup>ème</sup> et 5<sup>ème</sup> mois de développement
- E) Les propositions A, B, C et D sont fausses

## **QCM 7** : À propos de l'image ci-contre, indiquez la (les) propositions exacte(s) :

- A) D'après les éléments visibles, on peut dater la grossesse à environ 3 mois
- B) On peut noter la présence de sourcils et d'ongles
- C) À ce stade, les mouvements du fœtus sont habituellement perçus par la mère
- D) Les yeux et les oreilles sont à leur position définitive
- E) Les propositions A, B, C et D sont fausses



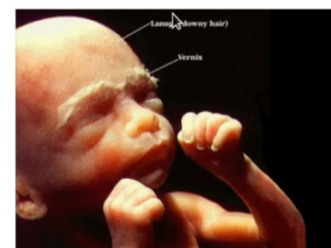

Photographie Lennart Nilsson