



Scooby-Doodonto

présente

Episode 2:

ODONTOGENESE

par JADENTINE





PLAN DU COURS

1. GÉNÉRALITÉS
2. MISE EN PLACE
3. ÉVOLUTION
4. STADES





GENERALITES



Developpement dentaire

processus dépendant de la cinétique d'interactions d'épithéliaux
mésenchymateux entre :

Les cellules
ectomesenchymateuses

Cellules de la crête neurale
céphalique

Les cellules
ectodermiques

Cellules du premier arc pharyngé,
développement des procès
maxillaires et mandibulaires



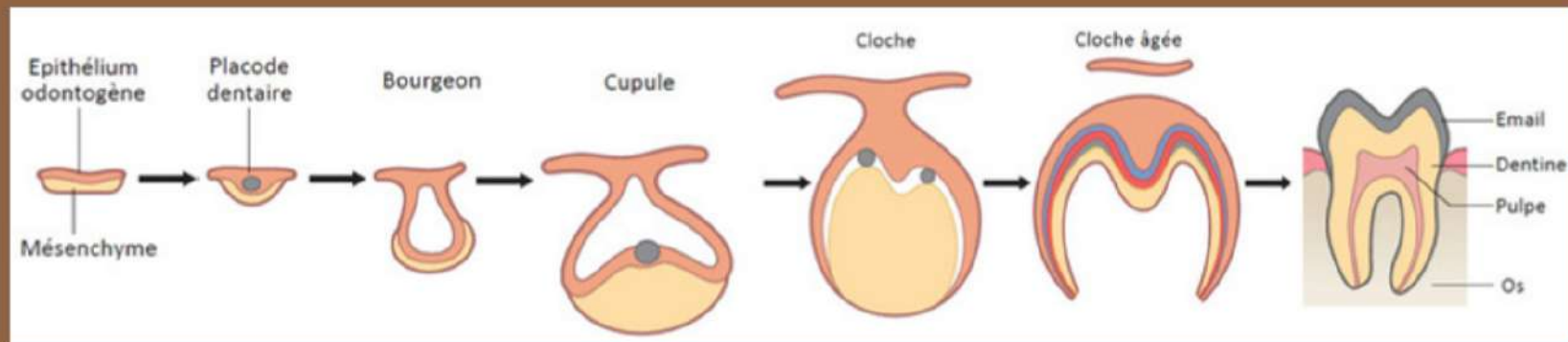

Morphogenese dentaire

soumis à un contrôle génétique strict à la fin du stade de neurulation

Création du stomodeum

= future cavité buccale

Mouvement antéro-postérieur

La partie antérieure est ramenée sur la partie cardiaque

Plicatures à arcs pharyngés

C' est à partir du 1er arc pharyngé que se développent les procès maxillaires et mandibulaires



MISE EN PLACE DE L'EPITHELIUM ODONTOGENE



    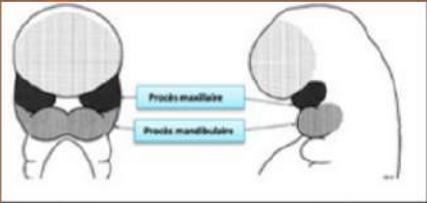 Procès maxillaire Procès mandibulaire	28 ^e jour	1. Proliférations des masses cellulaires latérales du 1^{er} arc dans la zone distale (antérieure). 2. Dédoublément des procès maxillaires et mandibulaire.
 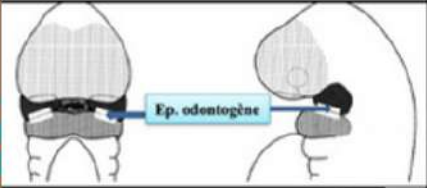 Ep. odontogène	30 ^e jour	Épithélium odontogène (≠ oral) sur les parties : - Mandibulaire supérieure - Maxillaire inférieure
 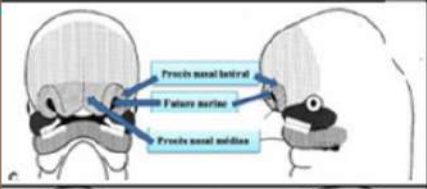 Procès nasal latéral Futur narine Procès nasal médian	35 ^e jour	Le bourgeon céphalique antérieur → devient bourgeon nasal .
 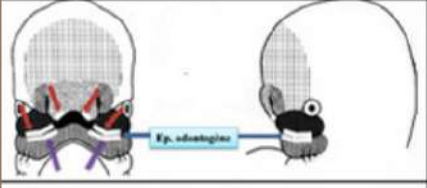 Ep. odontogène	36 ^e jour	Formation de 2 épithélia odontogènes , sur le bourgeon nasal inférieur.
 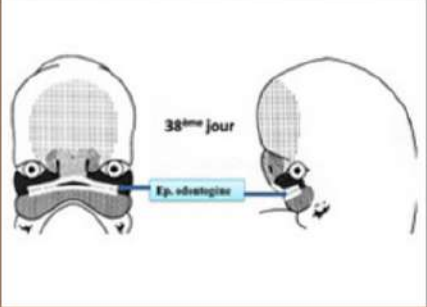 38^{ème} jour Ep. odontogène	38 ^e jour	Formation d' 1 épithélium odontogène continu par fusion des épithélia : ♥ Épithélium odontogène maxillaire = fusion de 4 épithélia (2 du procès maxillaire + 2 du bourgeon nasal) ♥ Épithélium odontogène mandibulaire = fusion de 2 épithélia (de la partie sup du procès mandibulaire)

EVOLUTION



Evolution epithelium odontogene et mesenchyme

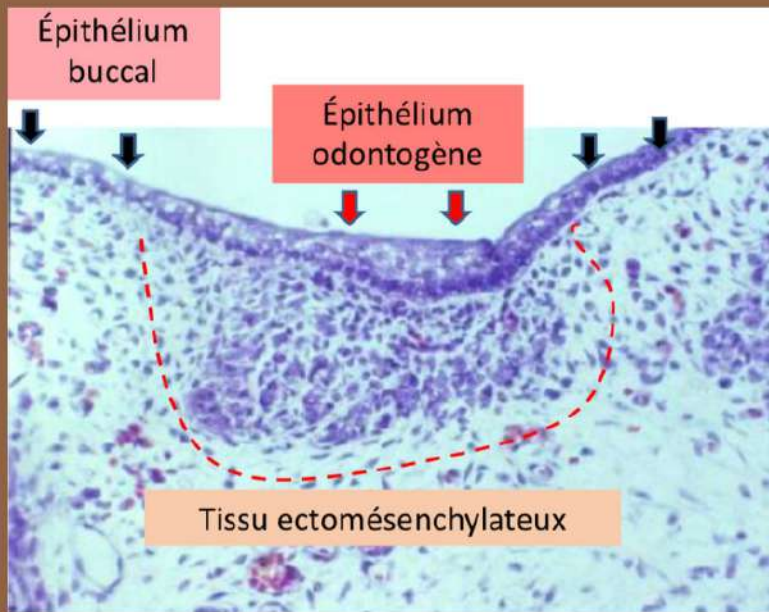

Épithélium buccal: 2 à 3 strates cellulaires (flèches noires)

Épithélium odontogène: augmentation des strates cellulaires: Épaississement de l' épithélium buccal (flèches rouges)

tissu mésenchymateux: densification cellulaire cellulaire (sous épithélium)

**L'épithélium odontogène donne naissance à deux émergences:
LAME VESTIBULAIRE + LAME VITELLINE**



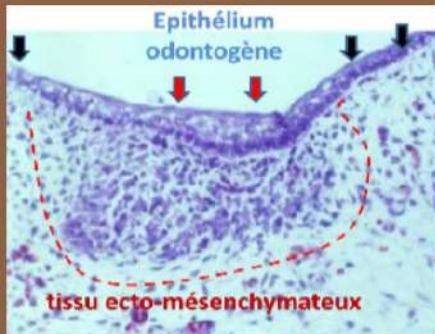

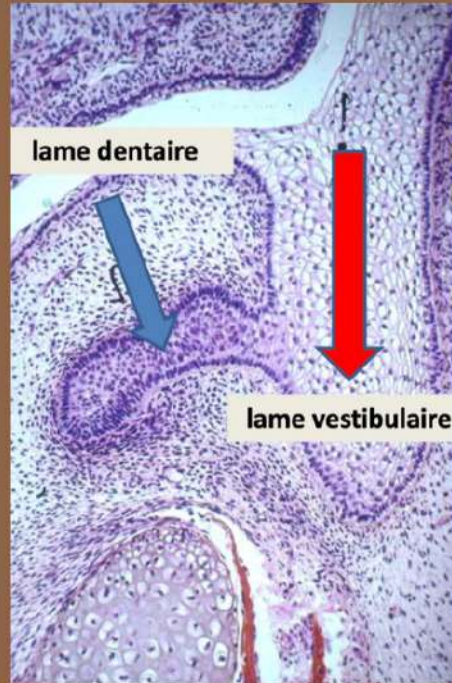

Placodes (primaires -> secondaires):
issues de la lame DENTAIRE +++

LAME VESTIBULAIRE

S'apoptose pour donner: le vestibule buccal (espace entre la joue et l'arcade dentaire)

LAME DENTAIRE

Continue et préfigure les arcades dentaires maxillaires et mandibulaires:

- 1) régionalisation
- 2) segmentation
- 3) placodes dentaires: primaire -> secondaire
- 4) germes dentaires: temporaires -> définitives

Evolution epithelium odontogene et mesenchyme

épithélium buccal: 2 à 3 strates cellulaires
(flèches noires)

épithélium odontogène: augmentation des
strates cellulaires: épaissement de
l' épithélium buccal (flèches rouges)

tissu mésenchymateux: densification cellulaire
cellulaire (sous épithélium)

L'épithélium odontogène donne naissance à deux émergences:
LAME VESTIBULAIRE + LAME VITELLINE



Placodes



Petits renflements appendus à la lame dentaire par un cordon épithélial

LAME DENTAIRE PRIMAIRE

10 placodes -> donneront
les 10 dents temporaires
par arcade

LAME DENTAIRE SECONDAIRE

16 placodes -> donneront
les 16 dents définitives par
arcade

- même composition tissulaire
 - agencement différent des tissus pour donner des formes différentes
(incisives, canines, prémolaires, molaires)
 - évolution similaire jusqu'au stade de cloche
 - transformation morphologique sur 3 stades: BOURGEON > CUPULE >
CLOCHE
- 

- 

STADES

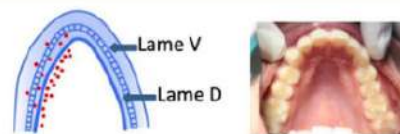

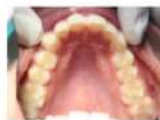

Lame Continue



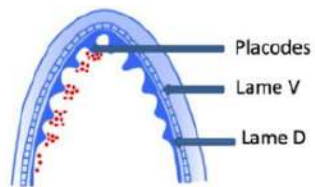

Formation de Placodes



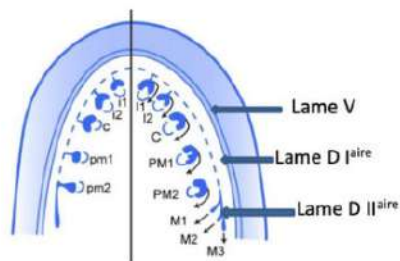

Mise en place de la lame secondaire



Formation de l'Epithélium Odontogène



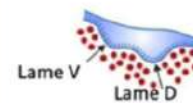

Dédoublement lame vestibulaire et lame dentaire



Stade de bourgeon



Stade de cupule

Sillon vestibulaire

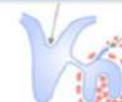

Lame D. Ipaire

Stade de cloche

BOURGEON



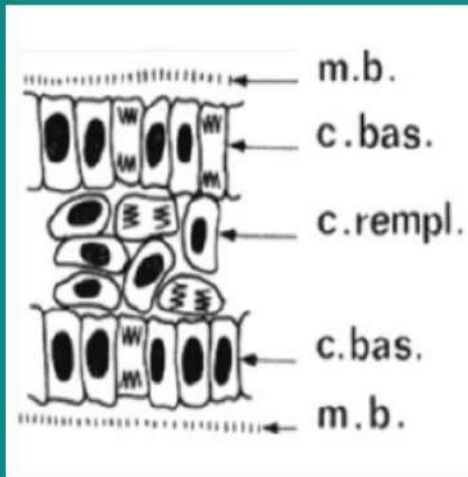

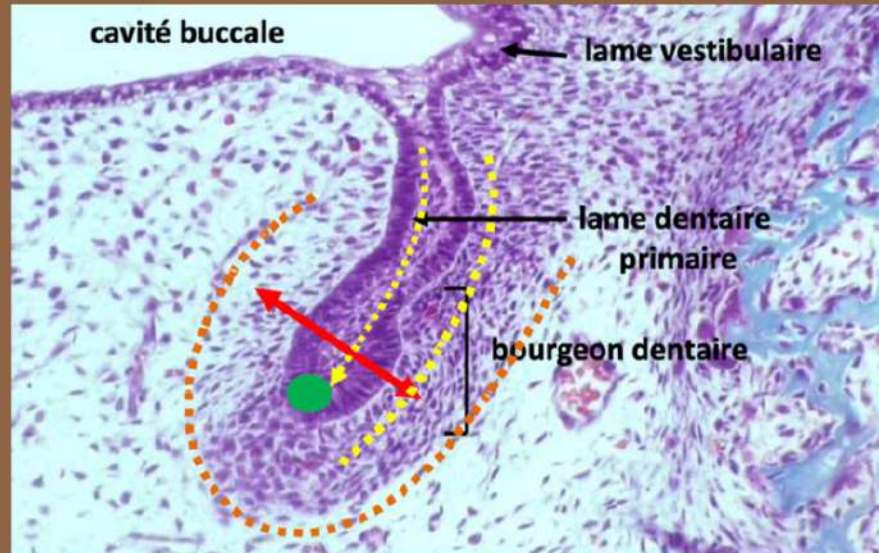

Le cylindre épithélial s'enfonce dans l'ecto-mésenchyme sous-jacent
Forte densité cellulaire ecto-mésenchymateuses

FIN DU STADE DE BOURGEON= APPARITION DU NOEUD DE L'ÉMAIL PRIMAIRE (NEP)





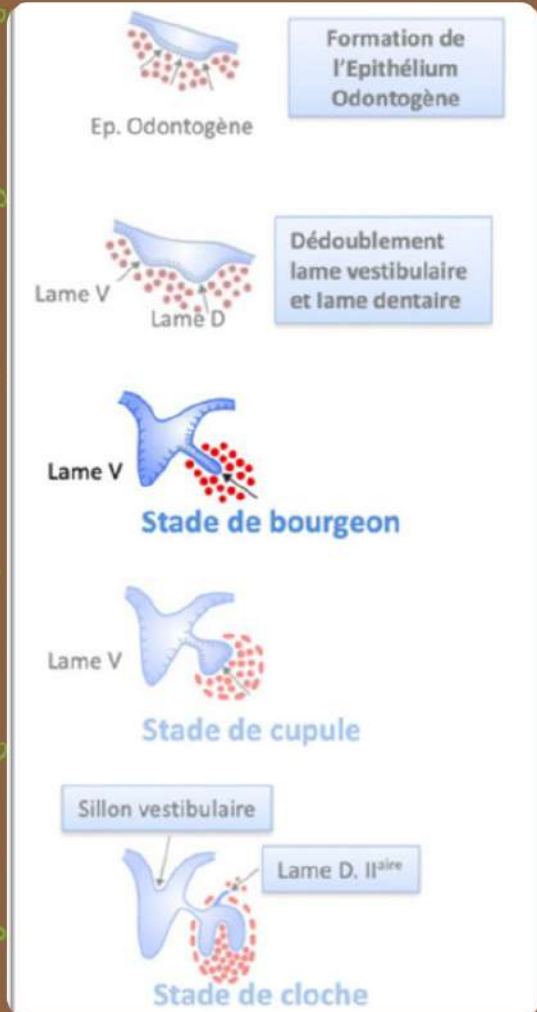

CUPULE JEUNE



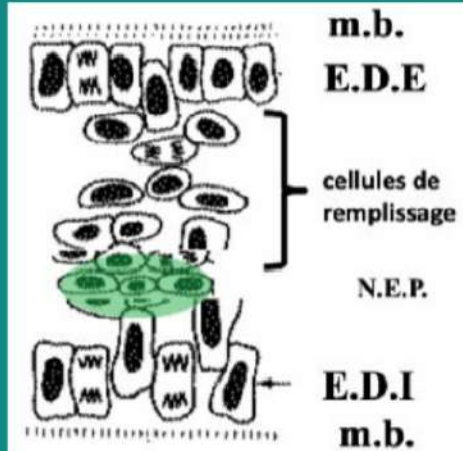

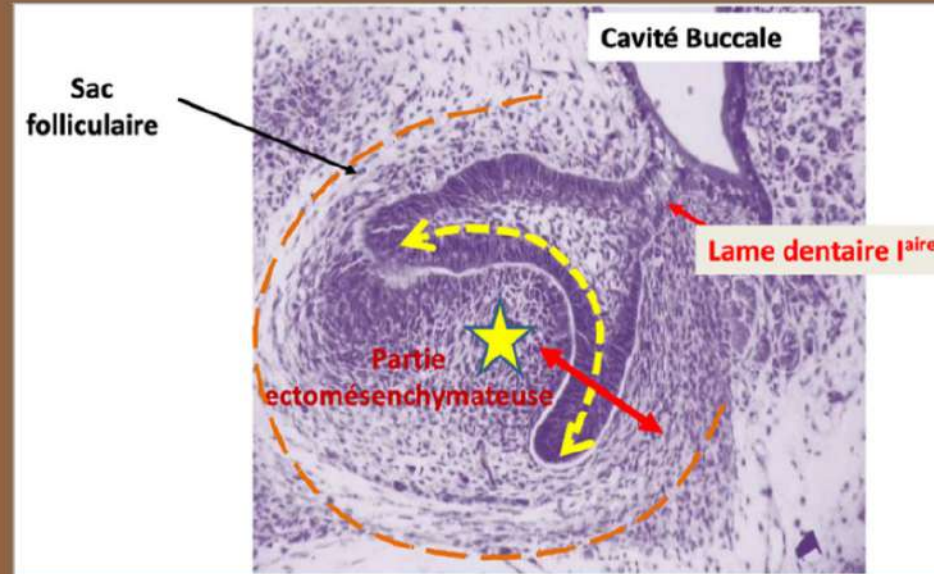

Cylindre épithélial qui prend le nom d'organe de l'émail:

épithélium dentaire externe + épithélium dentaire interne (+ NEP)

Vascularisation densité de cellules ecto-mésenchymateuses (non organisée)

Sac folliculaire périphérique: strates cellulaires non organisées

ORGANSE DE L'EMAIL + VASCULARISATION + SAC FOLLICULAIRE



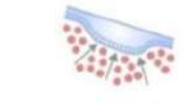

Formation de
l'Epithélium
Odontogène

Ep. Odontogène



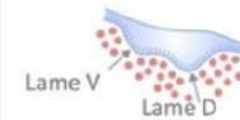

Dédoublement
lame vestibulaire
et lame dentaire



Stade de bourgeon



Stade de cupule

Sillon vestibulaire

Lame D. laire

Stade de cloche



CUPULE AGEE

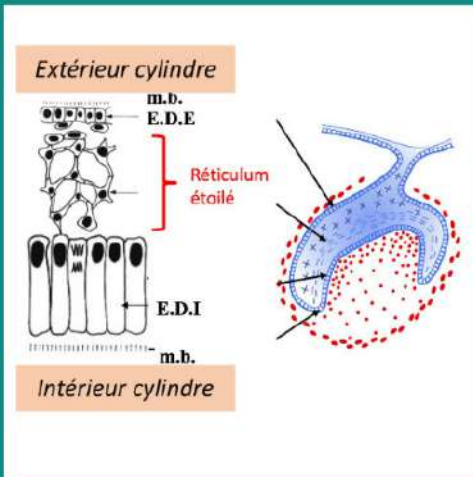

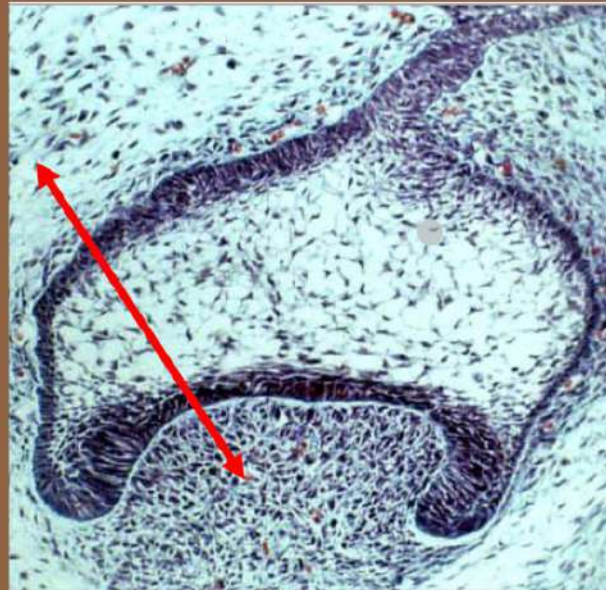

Disparition du noeud de l'émail primaire (NEP) épithélial + transformation des cellules en réticulum étoilé

Papille ecto-mésenchymateuse: vascularisation organisée+ début innervation

Sac folliculaire périphérique: strates cellulaires organisées

RETICULUM ETOILEE+ PAPILLE ECTO-MESENCHYMATEUSE + INNERVATION





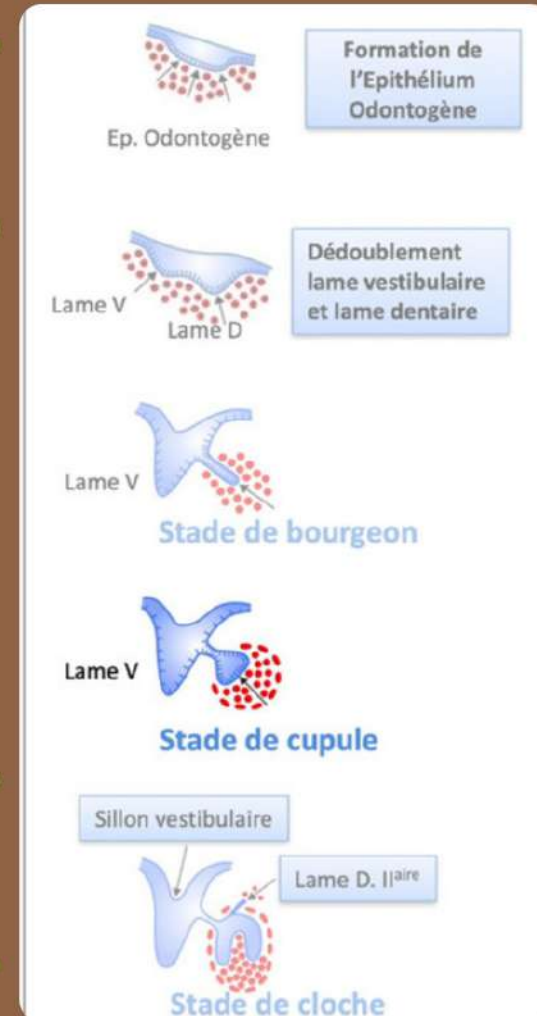

CLOCHE



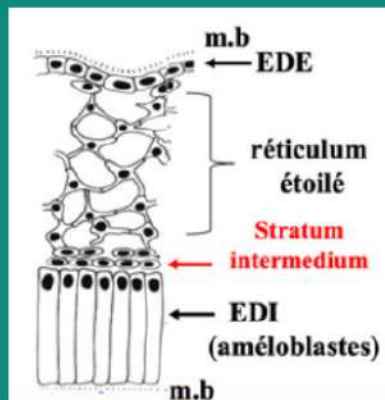

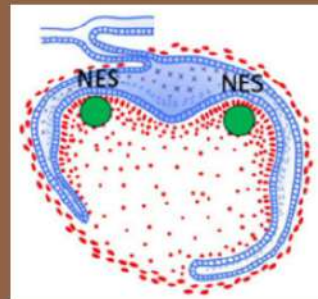

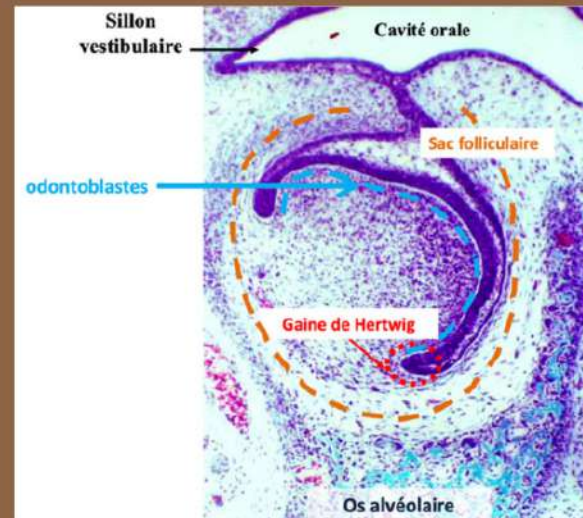

Epith�lial:

- striatum intermedium
- **noeuds d'�mail secondaire** �pith�liaux (zone des futures cuspides)
- allongement de l'EDI -> am�loblastes (origine �mail)
- gaine �pith�liale d'Hertwig (juxtaposition �pith�lia interne + externe)
-> � l'origine de la formation des racines

NOEUDS D'EMAIL SECONDAIRE + GAINES �PITH�LIALES D'HERTWIG





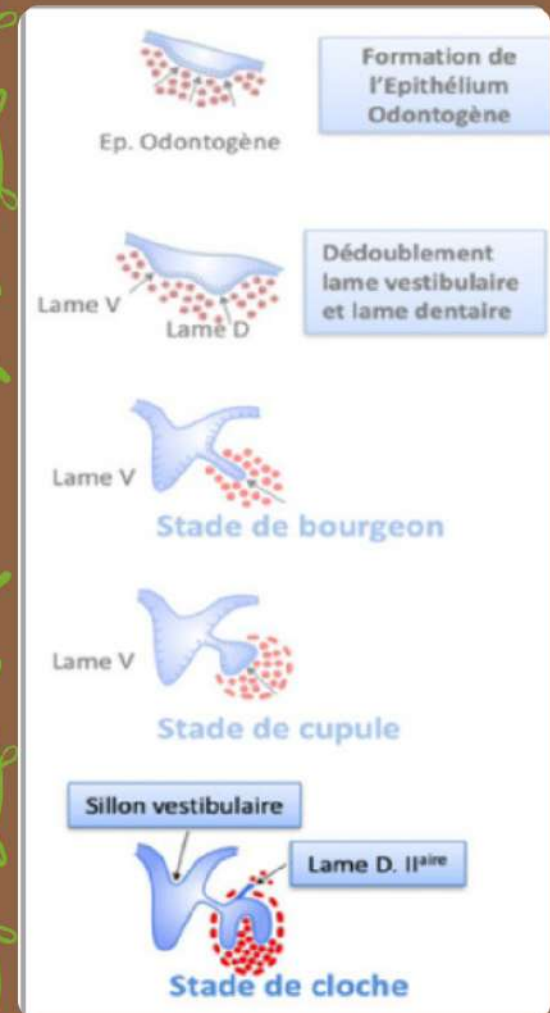

CLOCHE



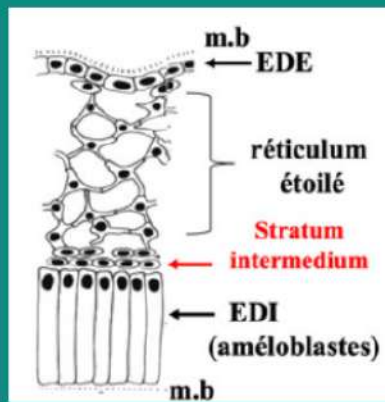





Ecto-m�senchymateuse:

- innervation: se d�veloppe
- vascularisation: v�ritable axe vasculaire
- cellules p�riph�riques -> diff�renciation en **odontoblastes** (origine dentine)
- cloisonnement de la goutti�re osseuse -> devient crypte osseuse (individualisation des germes dentaires)

ODONTOBLASTES (C. ECTOMESENCHYMATEUSES) + CRYPTE OSSEUSE





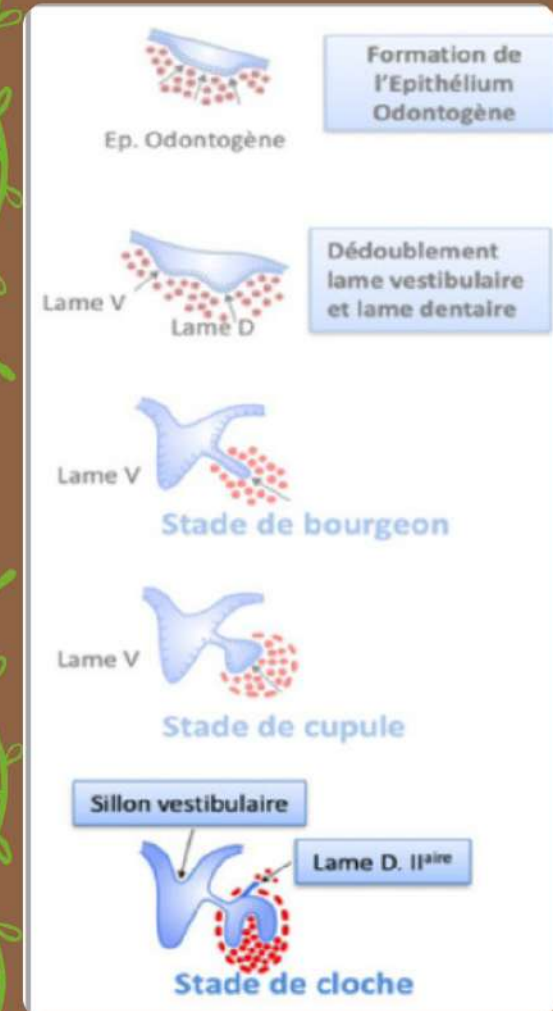



CLOCHE



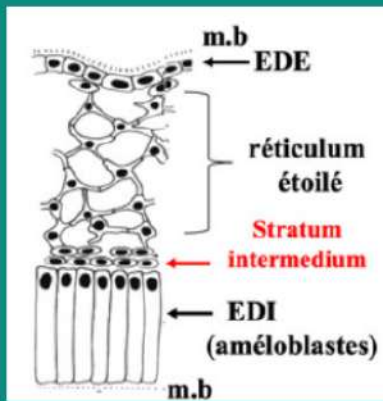

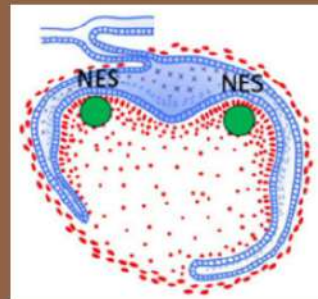

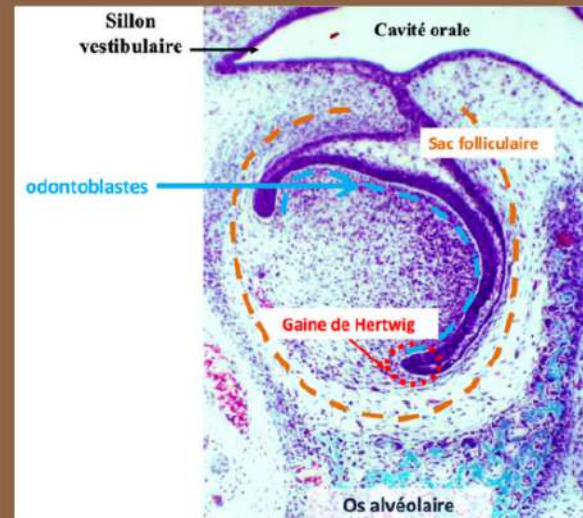

Périphérie:

- sac folliculaire -> origine du ligament dento-alvéolaire
- formation de la lame dentaire secondaire (germes permanents)

SAC FOLLICULAIRE + LAME DENTAIRE SECONDAIRE

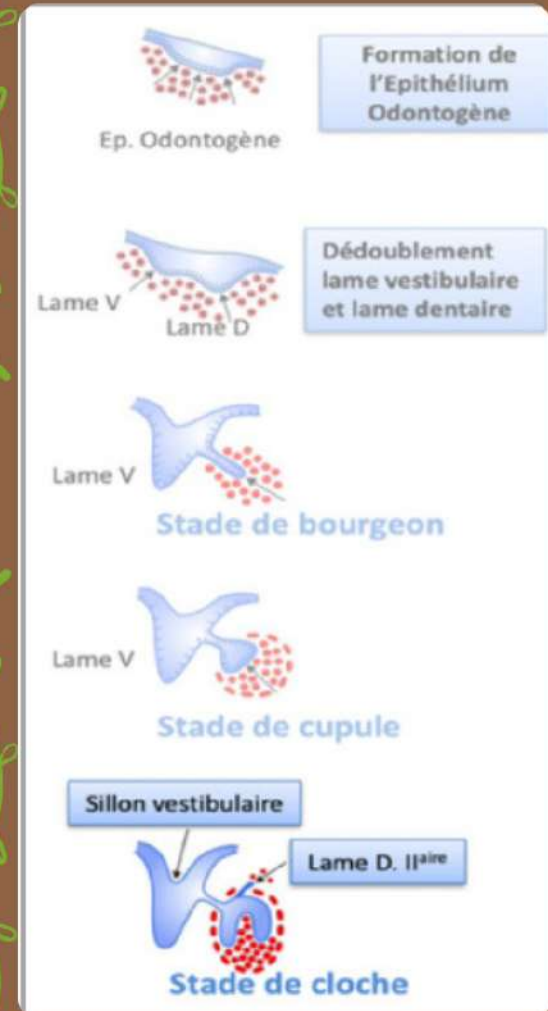

CLOCHE



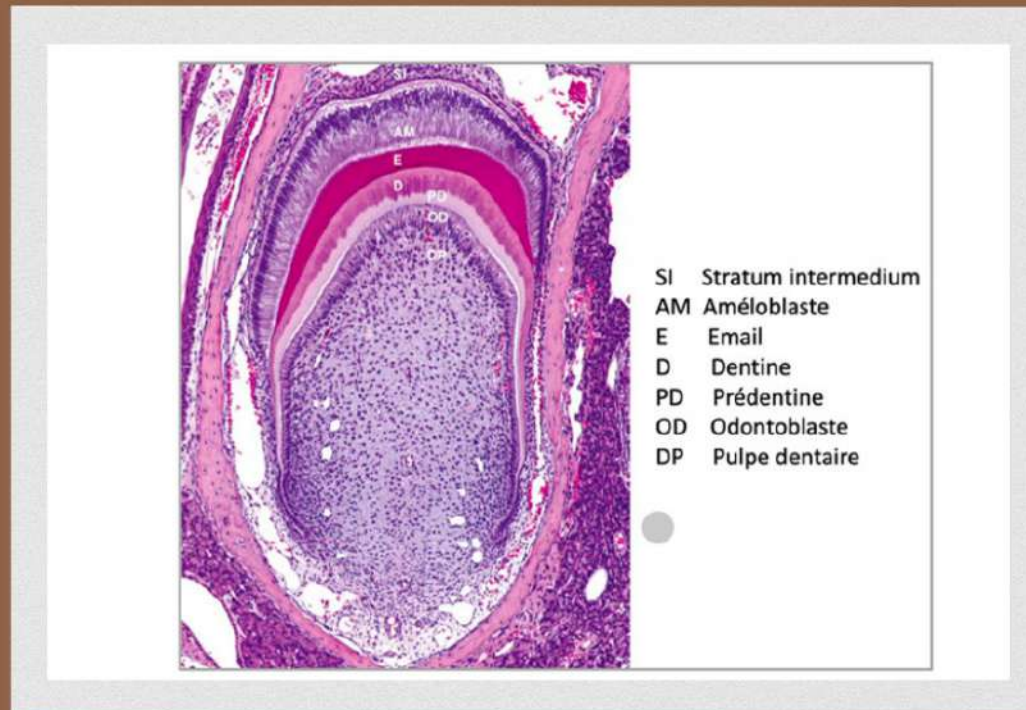

NOEUD EMAIL SECONDAIRE, GAINÉ HERTWIG, ODONTOBLASTES, CRYPTÉ OSSEUSE, SAC FOLLICULAIRE, LAME DENTAIRE SECONDAIRE, VASCULARISATION, INNERVATION





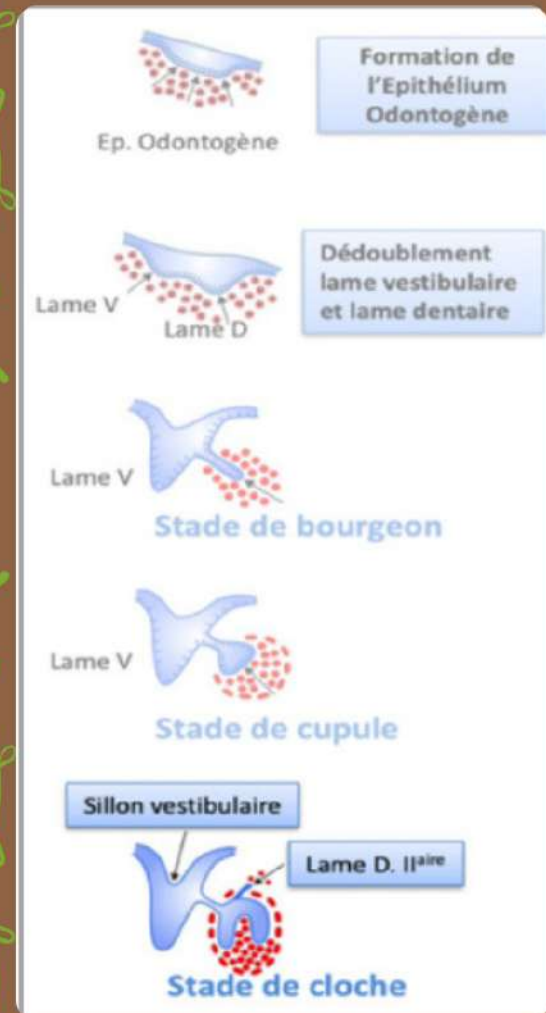

RECAP



Interactions épithéliaux:

- mésenchymateux (cellules ectomésenchymateuses + ectoderme 1er arc pharyngé)
- odontogène

Placodes + germes dentaires -> évolution:

- bourgeon (noeud émail primaire)
- cupule jeune (organe de l'émail)
- cupule âgée (papille ecto-mésenchymateuse)
- cloche (noeud émail secondaire)

Vous après les stades de l'odontogénèse





CLOCHE



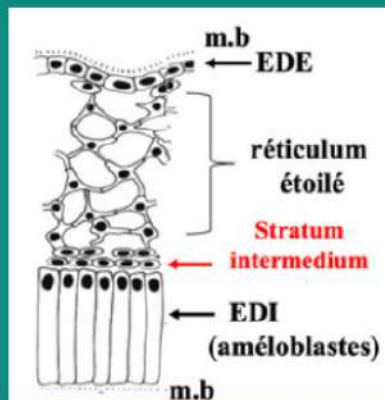

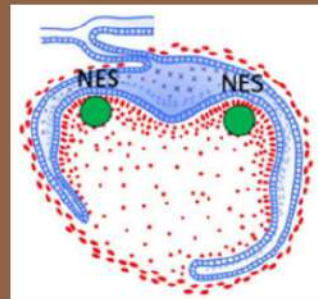

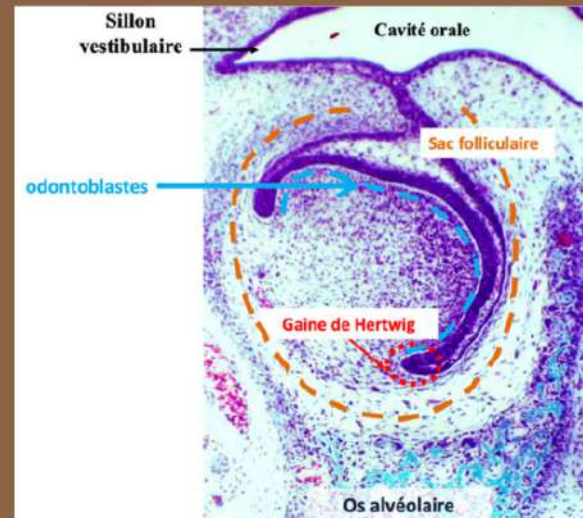

Epithélial:

- striatum intermedium
- **noeuds d'émail secondaire** épithéliaux (zone des futures cuspides)
- allongement de l'EDI -> améloblastes (origine émail)
- gaine épithéliale d'Hertwig (juxtaposition épithélia interne + externe)
-> à l'origine de la formation des racines

NOEUDS D'EMAIL SECONDAIRE + GAINÉ EPITHELIALE D'HERTWIG





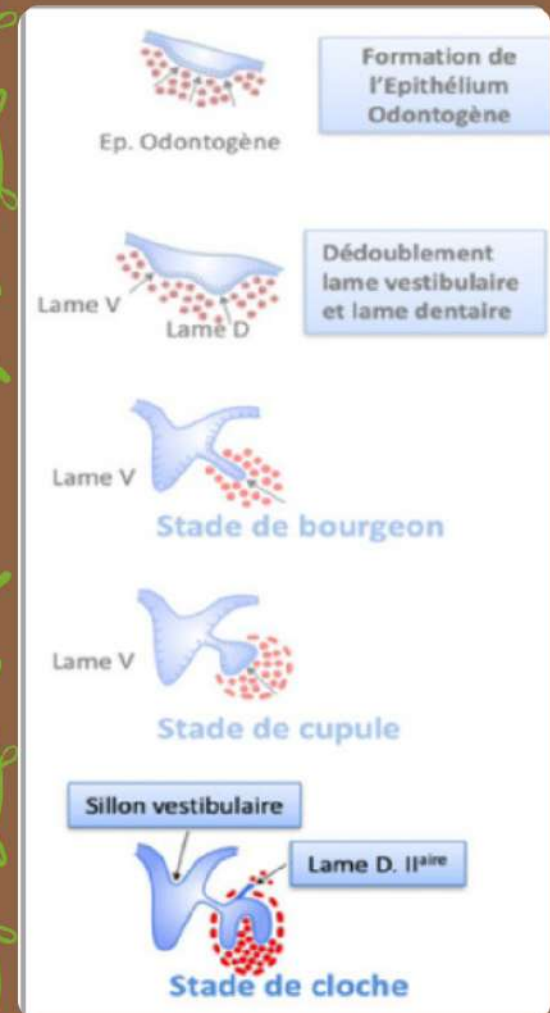



CLOCHE











Ecto-mésenchymateuse:

- innervation: se développe
- vascularisation: véritable axe vasculaire
- cellules périphériques -> différenciation en **odontoblastes** (origine dentine)
- cloisonnement de la gouttière osseuse -> devient crypte osseuse (individualisation des germes dentaires)

ODONTOBLASTES (C. ECTOMESENCHYMATEUSES) + CRYPTE OSSEUSE









CLOCHE





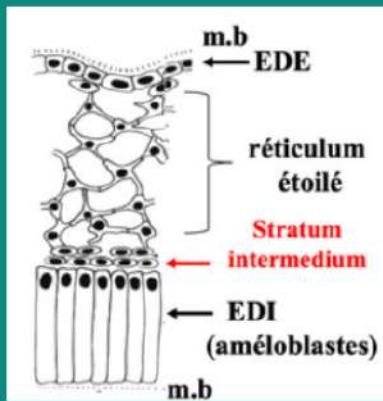

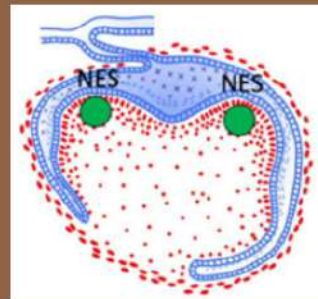

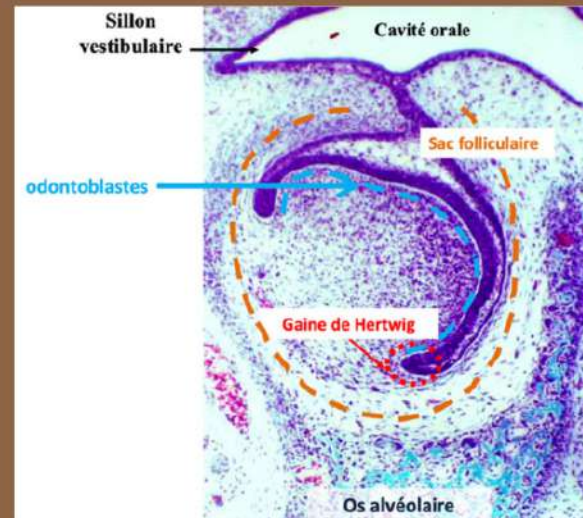

Périphérie:

- sac folliculaire -> origine du ligament dento-alvéolaire
- formation de la lame dentaire secondaire (germes permanents)

SAC FOLLICULAIRE + LAME DENTAIRE SECONDAIRE

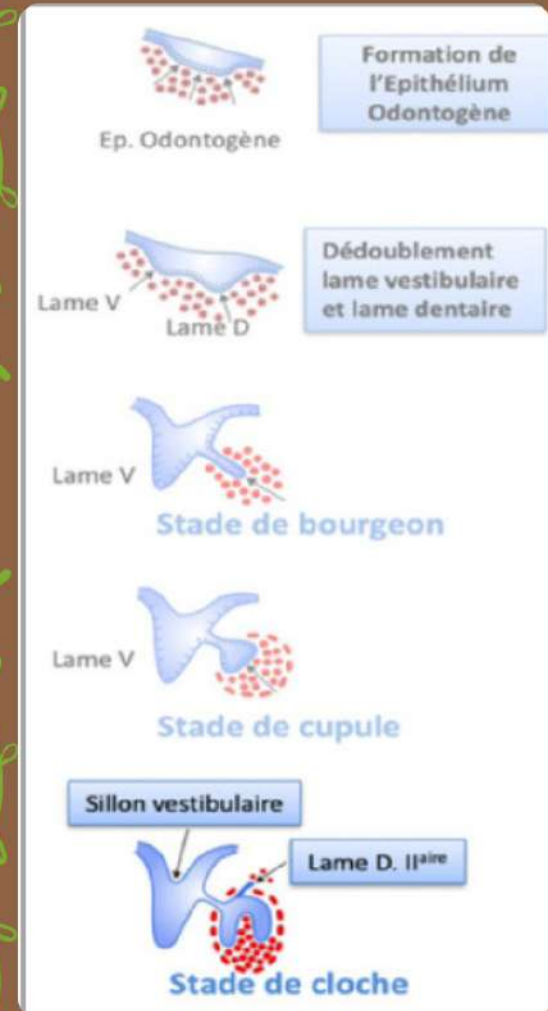



CLOCHE



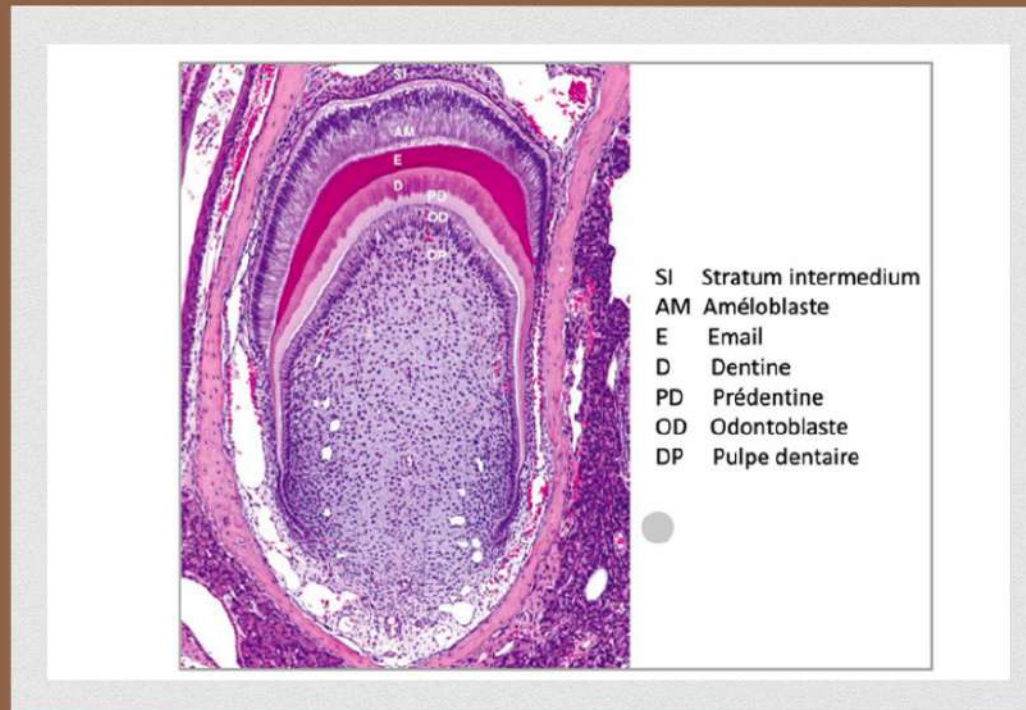

NOEUD EMAIL SECONDAIRE, GAINÉ HERTWIG, ODONTOBLASTES, CRYPTÉ OSSEUSE, SAC FOLLICULAIRE, LAME DENTAIRE SECONDAIRE, VASCULARISATION, INNERVATION





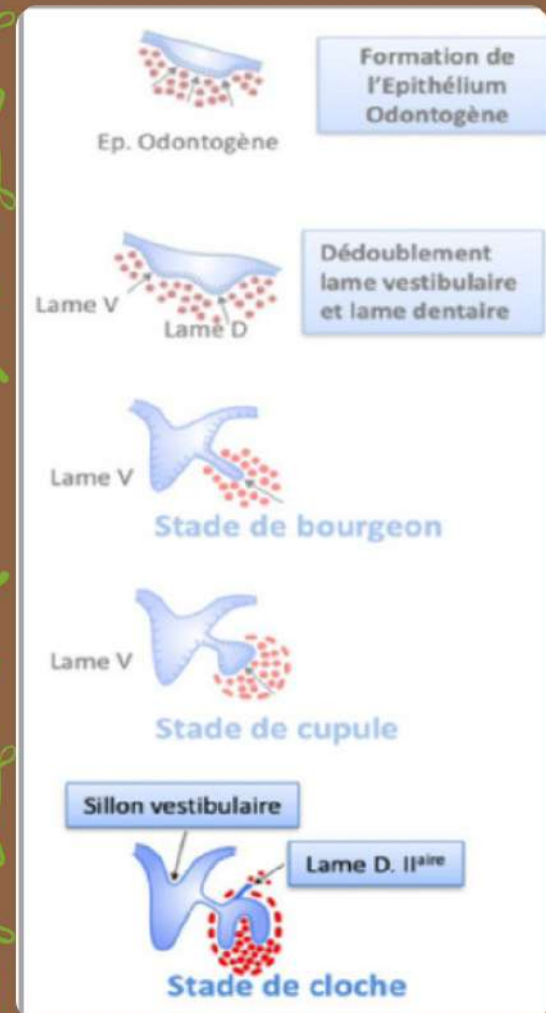

RECAP



Interactions épithéliaux:

- mésenchymateux (cellules ectomésenchymateuses + ectoderme 1er arc pharyngé)
- odontogène

Placodes + germes dentaires -> évolution:

- bourgeon (noeud émail primaire)
- cupule jeune (organe de l'émail)
- cupule âgée (papille ecto-mésenchymateuse)
- cloche (noeud émail secondaire)

